

Fosterskador i samband med schmallenbergvirusinfektion



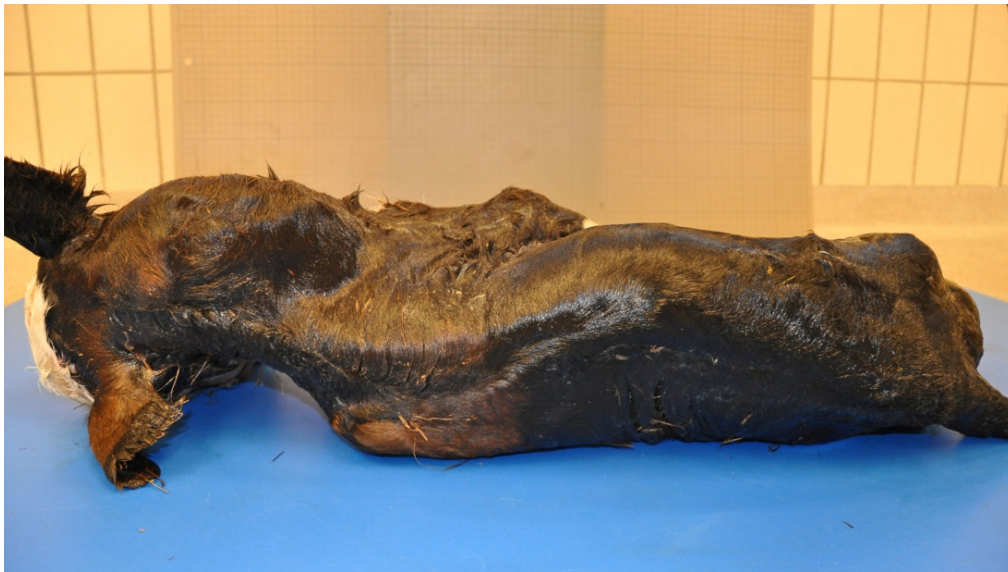

*Bild 1. Kalv med skolios (kröket rygg).
Foto: Enhet för patologi och viltsjukdomar/SVA.*



*Bild 2. Lamm med vriden nacke och rygg.
Foto: Enhet för patologi och viltsjukdomar/SVA.*



*Bild 3. Lamm med torticollis (vriden hals) och arthrogypos (felställda leder).
Foto: Enhet för patologi och viltsjukdomar/SVA.*



*Bild 4. Lamm med kyfos (krökning av övre ryggen) och vriden rygg.
Foto: Enhet för patologi och viltsjukdomar/SVA.*



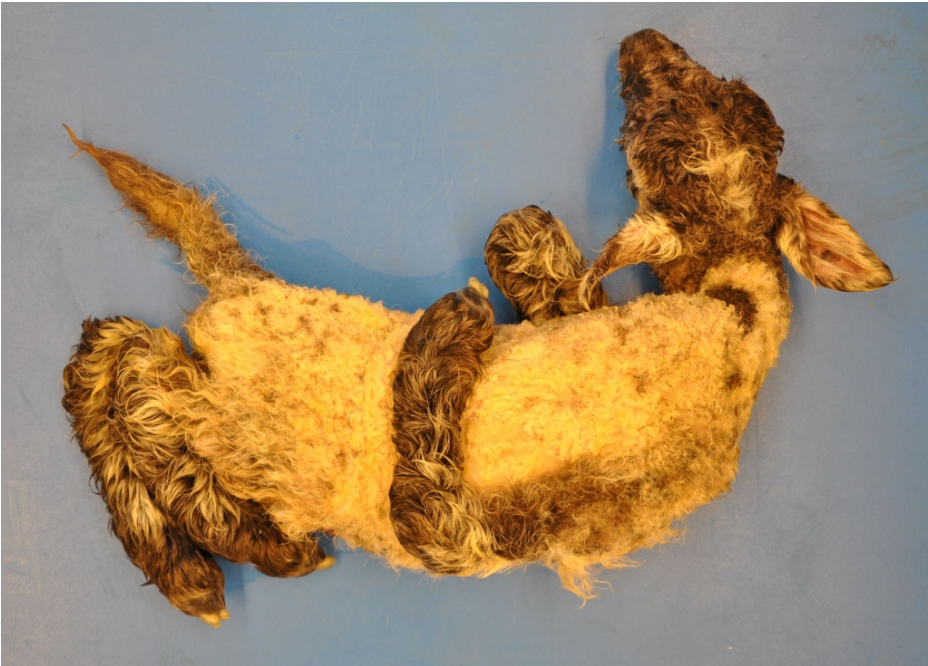

*Bild 5. Lamm med flera missbildningar.
Foto: Enbet för patologi och viltjukdomar/SVA.*



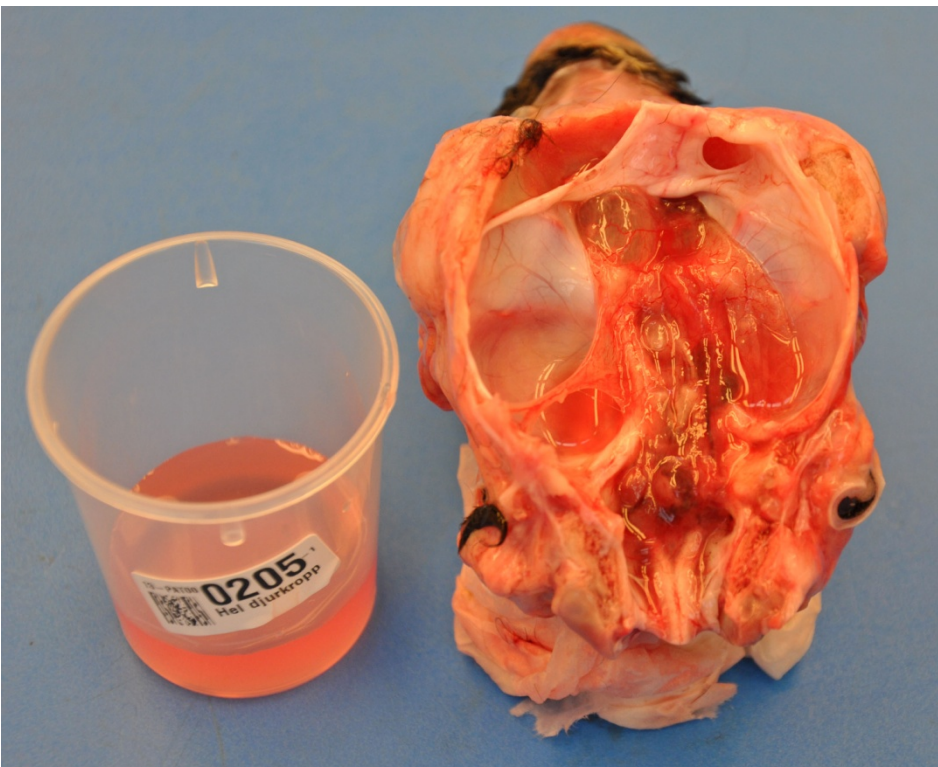

*Bild 6. Missbildning (vattenskalle och ingen hjärna) av lammbuvud.
Foto: Enbet för patologi och viltjukdomar/SVA.*